



邵 鸣

- 全国肝胆病咨询专家
- 全国疑难及重症肝病攻关协作组
- 山西省医师协会肝病分会
- 山西省感染病学会
- 山西省中西医结合肝病学会
- 北京亚太肝病诊疗技术山西联盟
- 山西省医师协会重肝学组
- 佑安专科联盟遗传代谢性肝病专委会
- 中华消化心身联盟山西省委员会
- 山西省医师协会肝癌学组
- 山西省门静脉高压联盟
- 山西省医师协会运城市消化分会
- 运城市肝病专业委员会
- 运城市介入专业委员会
- 运城惠仁医院

委员
副会长
常务委员
副主任委员
副理事长
副主任委员
常务委员
常务理事
常务委员
常务理事
副会长
副主任委员
副主任委员
院长

肝肿大、低血糖.....

邵 鸣

运城惠仁医院

CONTENTS

PART 01

病例汇报

PART 02

初步诊断及讨论

PART 03

治疗及转归

PART 04

最终诊断及讨论

PART 05

病例启示

01

病例汇报



- 张某，男，4岁，山西籍人。于2019年5月22日来我院就诊。
- 主诉：查出肝脏肿大、胆囊结石1月。
- 现病史：1月前因发热在当地医院就诊，诊断为“急性上呼吸道感染？”，治疗后体温正常。
- 住院期间腹部超声：肝脏肿大，胆囊结石。
- 流行病学史：无疫源地居住史。无输血史，按计划免疫接种。



- 既往史：无特殊记载。
- 个人史：患儿系G1P1，孕40周，出生体质量3.2kg。母亲否认流产史，家族中无早夭儿童、无类似疾病患者等病史。生后无窒息史，母乳喂养，6个月添加辅食，3个月抬头，4个月翻身，7个月会坐，1岁会走。
- 家族史：其祖母为乙肝肝硬化、2型糖尿病，现抗病毒、降血糖治疗中；
其父亲为慢乙肝患者，现抗病毒治疗，病情均稳定。



体格检查：

- 生命体征正常，发育正常，营养中等，智力、体格成长均衡一致，无异常步态。
- 皮肤、巩膜无黄染。
- 全身浅表淋巴结未触及明显肿大。
- 心（-），肺（-）。
- 腹部平坦，**肝右肋下7cm可触及**，质中等。
- 脾肋下未触及。双下肢水肿（-）。





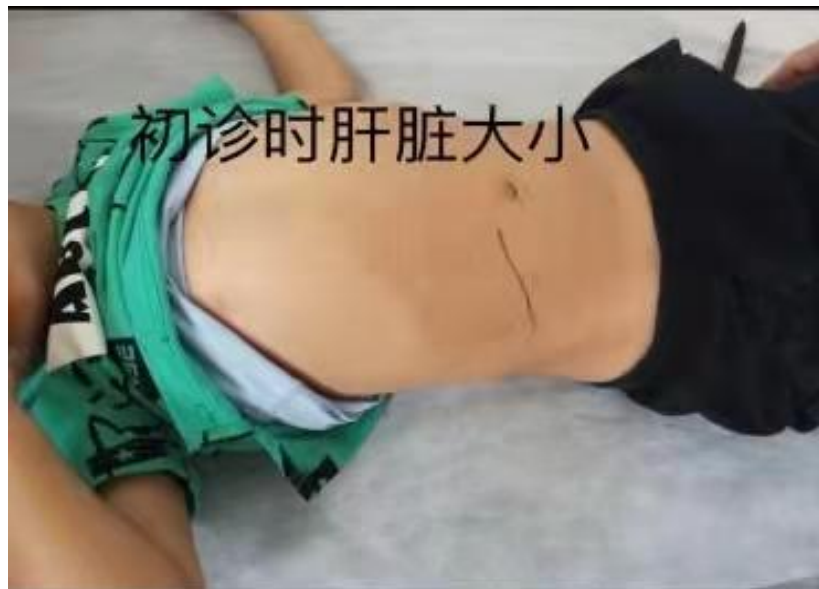

辅助检查-实验室检查 (1)



肝脏生化: TBil 11.5umol/L,
ALT 22.5 U/L, AST 37.1 U/L,
ALP 221.3U/L, GGT 27.7 U/L,
TP 89.6U/L, Alb 40.7g/L



甲、乙、丙、丁、戊、CMV、
EBV: 病毒标志物阴性

铜蓝蛋白: 32.9mg/dL



自身免疫性肝病抗体阴性

铁蛋白正常
转铁蛋白饱和度正常



辅助检查-实验室检查 (2)

细胞分析



WBC $6.84 \times 10^9/L$
RBC $4.5 \times 10^{12}/L$
HGB 123g/L
PLT $426.0 \times 10^9/L$ ↑
NEUT% 20.8% ↓
LYMPH% 70.8% ↑
MCV 80.4fL ↓

其他



乳酸 3.21 mmol/L ↑
乳酸脱氢酶 280 U/L ↑
尿酮体 (-)

血脂



TC 3.91 mmol/L
TG 0.65 mmol/L
HDL-C 2.24 mmol/L ↑
LDL-C 1.37 mmol/L ↓

血糖



3.58 mmol/L ↓



辅助检查

- 心电图：正常。
- 胸片：正常。
- 腹部彩超：1.肝大，肝实质光点密集。
2.胆囊结石。